ALT EKSTREMİTE KASLARI

M. psoas major
Görevi: Uyluğa fleksiyon



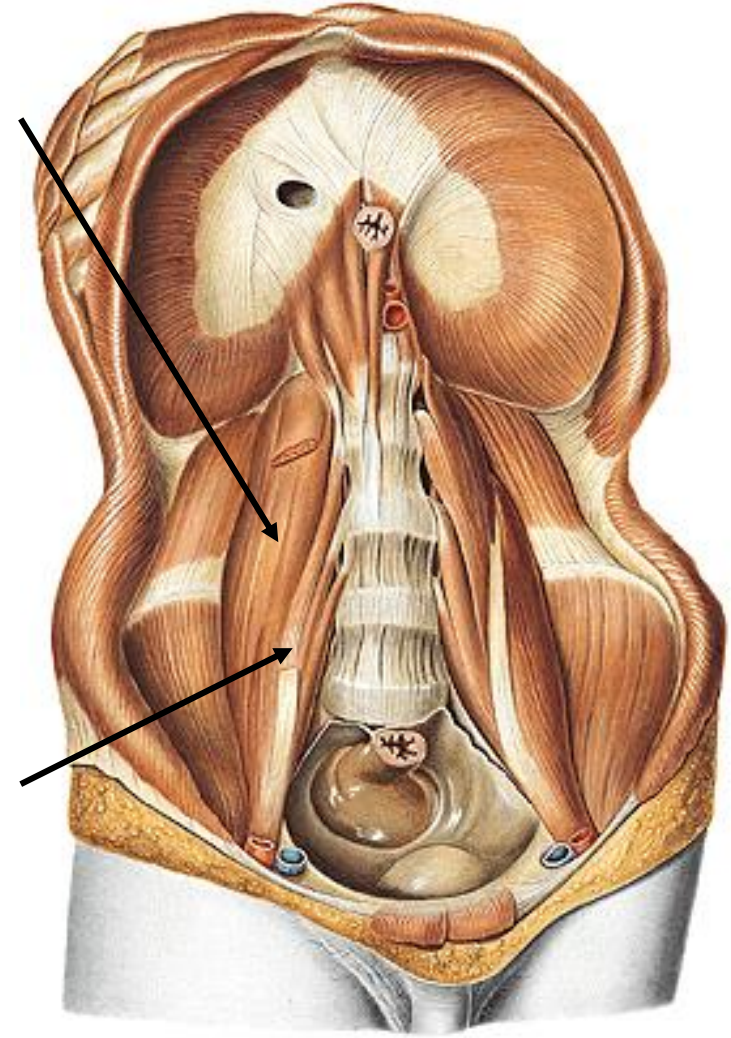

M. iliacus

M. psoas major ile m. iliacus'a birlikte **m. iliopsoas** denir.

Görevi: Uyluğun en kuvvetli fleksorudur ve ayrıca dış rotasyon da yaptırır.



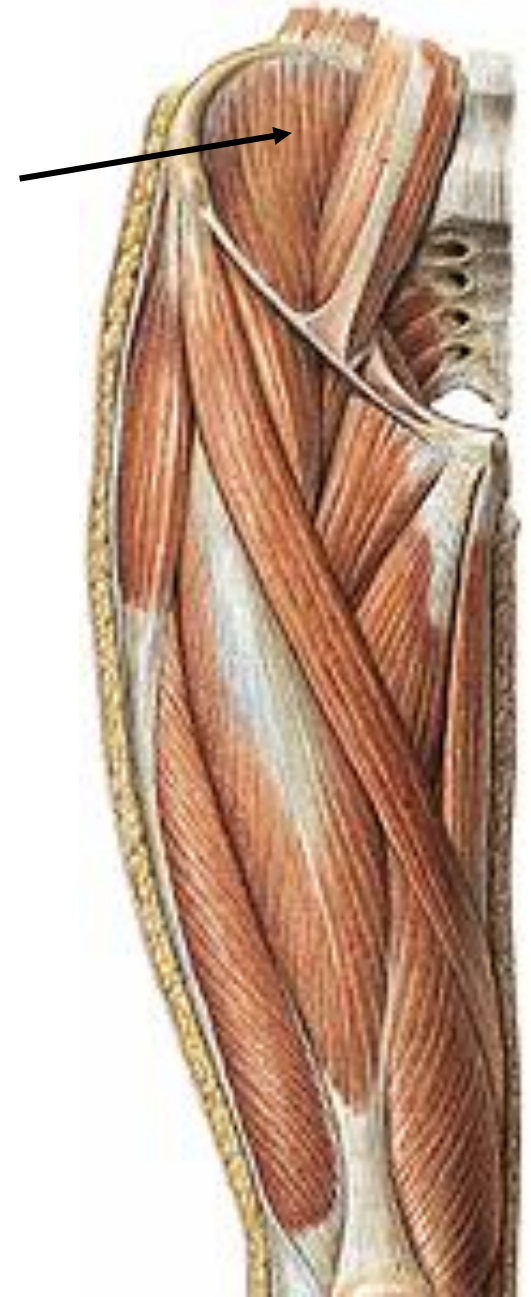

M. gluteus maximus

Görevi: Uyluğun en kuvvetli ekstensorudur. Ayrıca uyluğa dış rotasyon yaptırır.



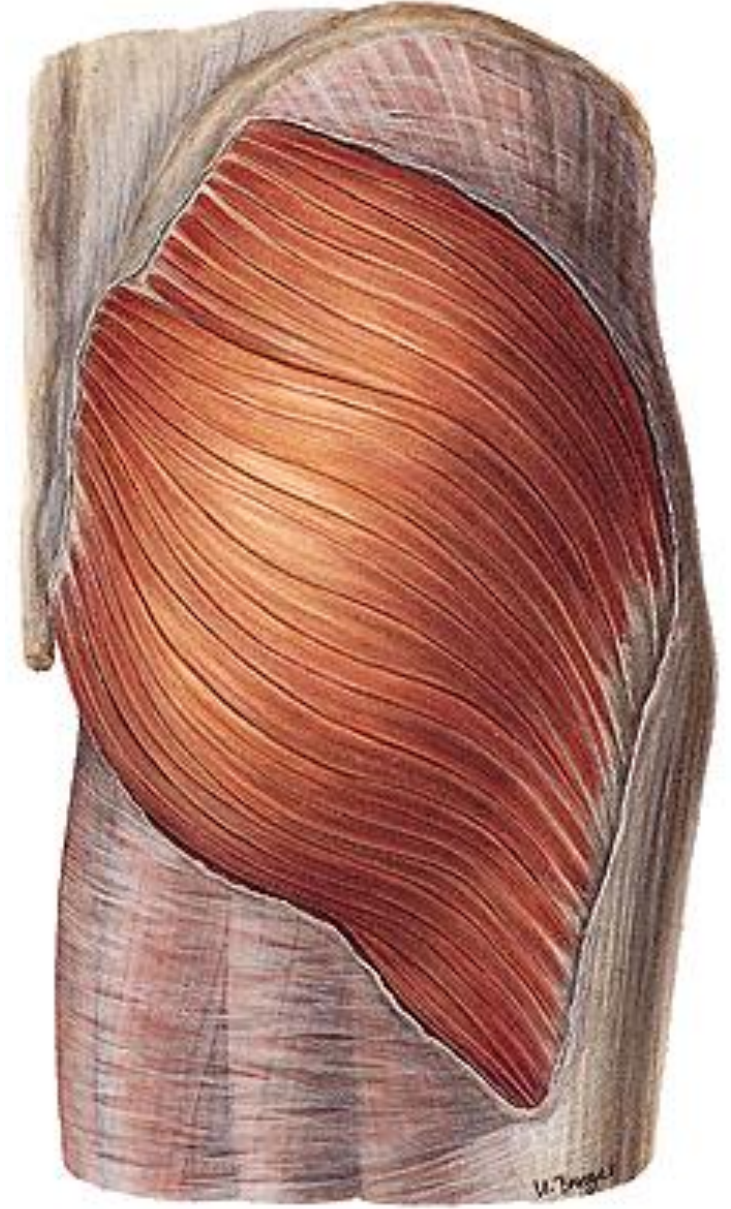

M. gluteus medius

Görevi: Uyluğun en kuvvetli abduktörüdür. Ön kısım lifleri iç rotasyon yaptırır. Yürüme esnasında pelvisi yere basan ayak tarafına kaldırır

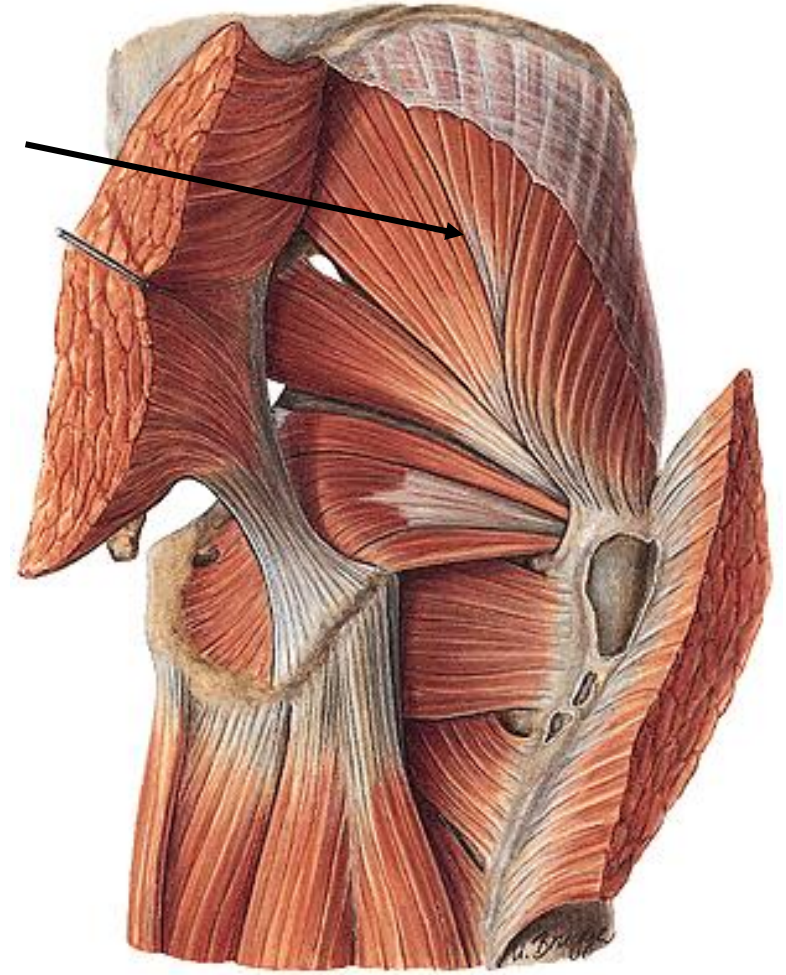

M. gluteus minimus

Görevi: Uyluğa abduksiyon ve iç rotasyon yaptırır.

M. tensor fascia lata

Görevi: Uyluğa abduksiyon, fleksiyon ve iç rotasyon yaptırır.



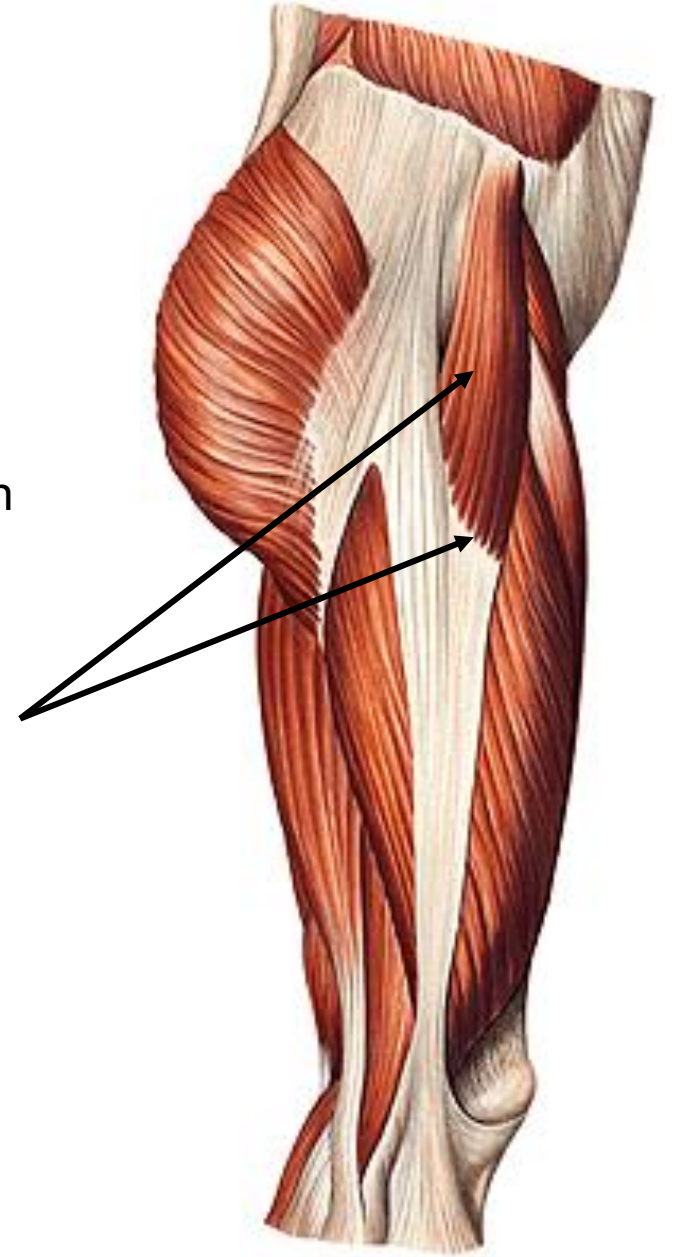

M. sartorius

Görevi: Uyluğa ve bacağa fleksiyon yaptırır.



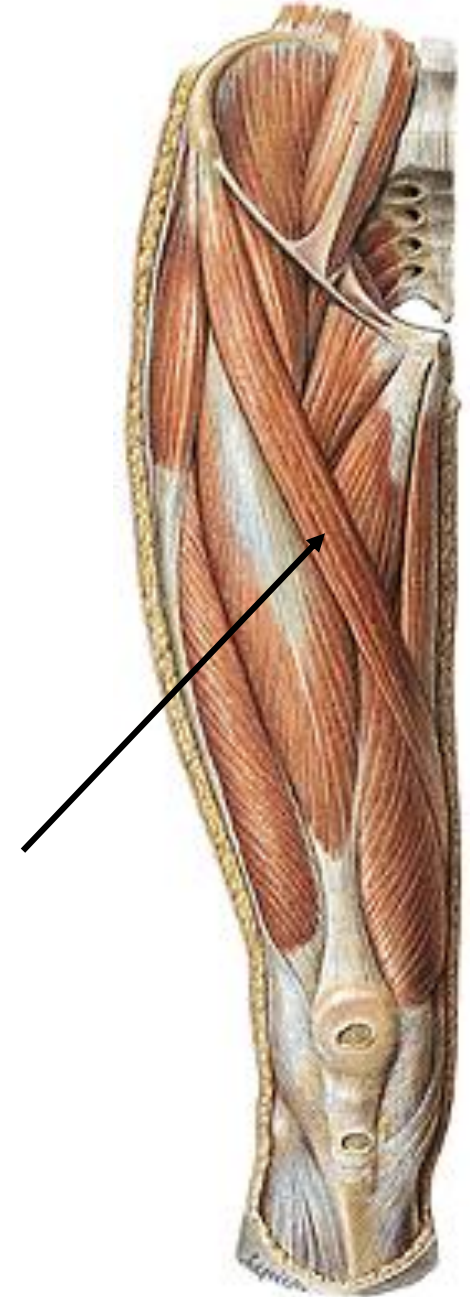

M. quadriceps femoris

Görevi: Bacağın en kuvvetli extensor kasıdır. m. rectus femoris uyluğa fleksiyon yaptırır.



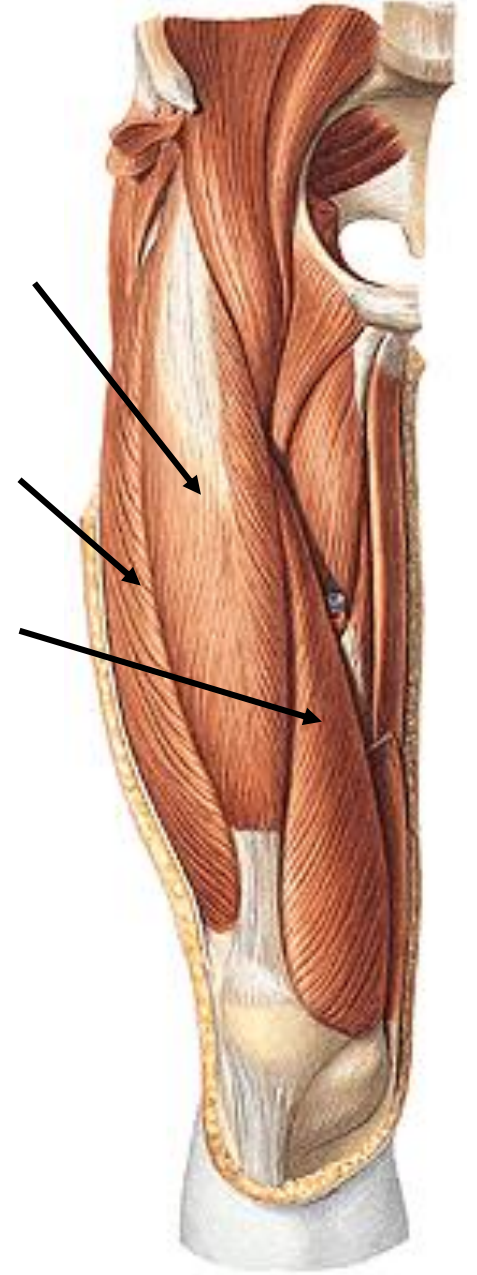

M. biceps femoris

Görevi: Bacağa fleksiyon ve dış rotasyon. Uyluğa ekstansiyon

M. Semitendinosus

Görevi: Uyluğa ekstansiyon, bacağa fleksiyon yaptırır

M. semimembranosus

Görevi: Uyluğa ekstansiyon ve bacağa fleksiyon yaptırır

M. tibialis anterior

Görevi: Ayağın dorsal fleksiyonu ve inversiyon

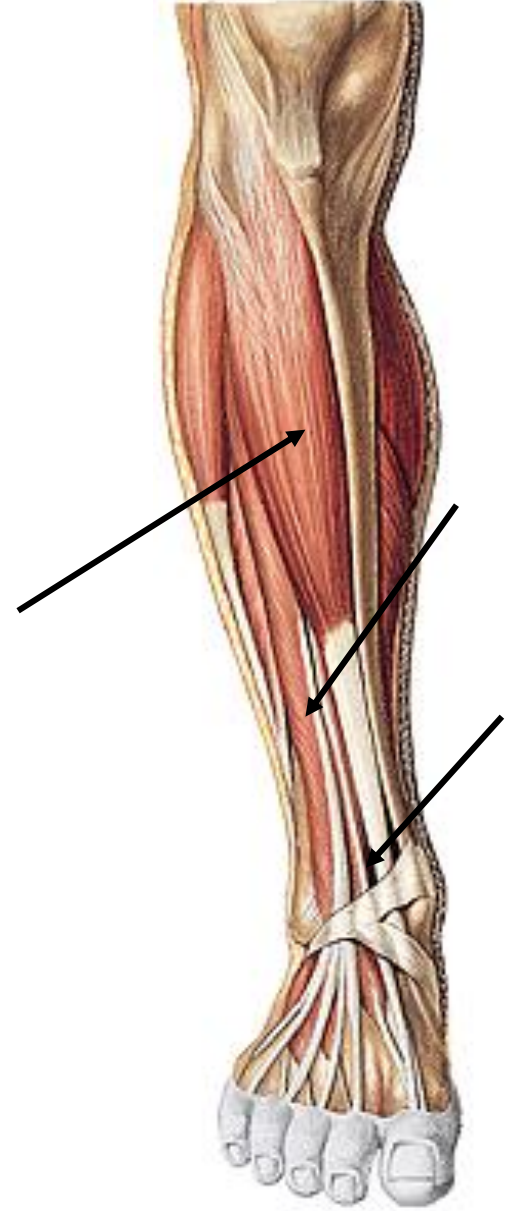

Bacağın lateral bölgesi

m. fibularis (peroneus) longus

m. fibularis (peroneus) brevis

Görevi: Ayağa eversiyon ve plantar fleksiyon



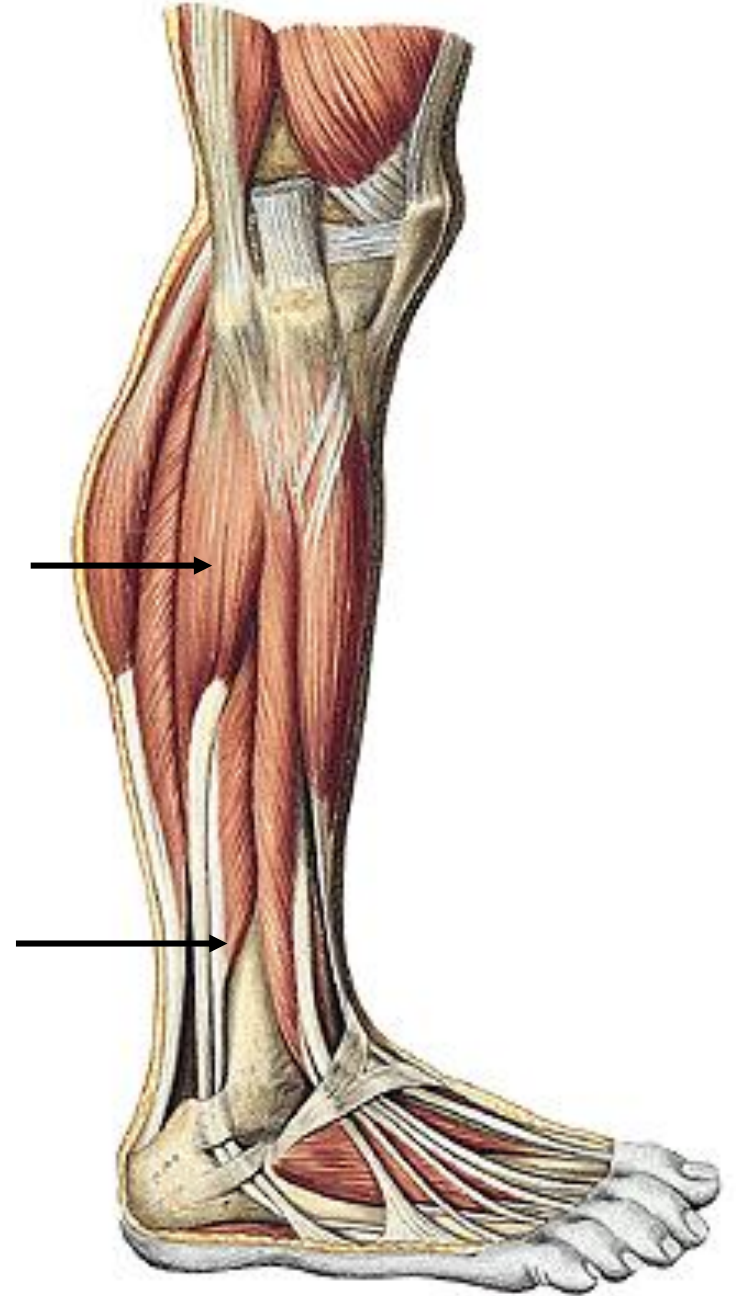

M. gastrocnemius

Görevi: ayağa plantar fleksiyon, bacağa fleksiyon

