**M. psoas major**  
**Siniri:** Plexus lumbalis'ten gelen lifler.



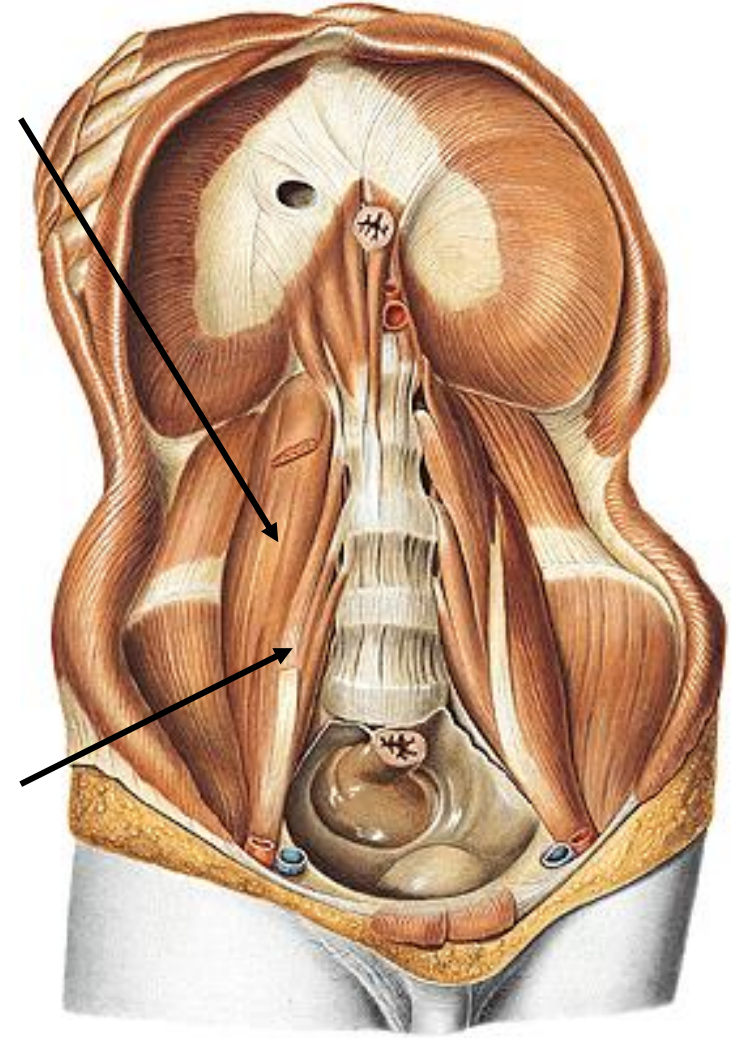

## **M. iliacus**

**Siniri:** N. femoralis.

## **M. gluteus maximus**

**Siniri:** N. gluteus inferior.

## **M. gluteus medius**

**Siniri:** N. gluteus superior

**M. gluteus minimus**

**Siniri:** N. gluteus superior.

**M. tensor fascia lata**

**Siniri:** N. gluteus superior.



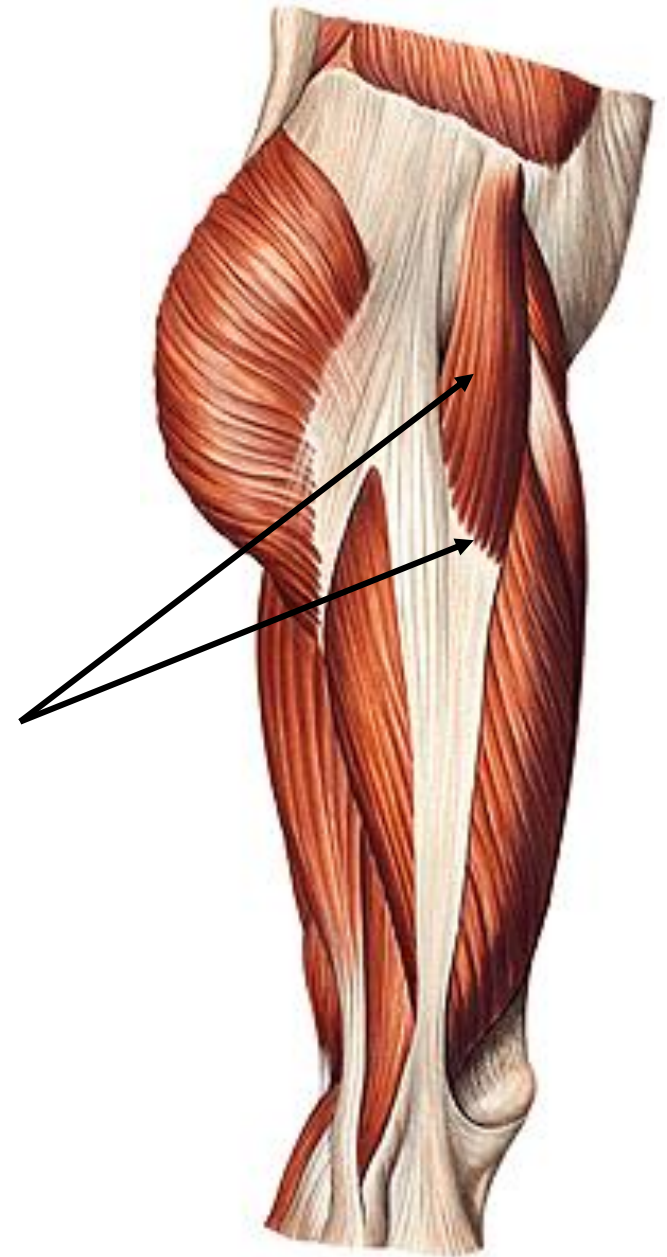

**M. quadriceps femoris**

**Siniri:N.Femoralis**

**M. biceps femoris**

**Siniri:** n. tibialis'den, n. peroneus communis

**M. Semitendinosus**

**Siniri:** N. tibialis

**M. semimembranosus**

**Siniri:** N. tibialis

**M. tibialis anterior**

**Siniri:** N. peroneus (fibularis) profundus

**m. fibularis (peroneus) longus**  
**m. fibularis (peroneus) brevis**

**Siniri:** N. peroneus superficialis.

**M. gastrocnemius**  
**Siniri:** N. tibialis.