Patoloji Tanı Teknikleri

İnce iğne aspirasyon tekniği

- Kutanöz-subkutanöz kitleler ve proliferatif lezyonlar için ideal.
- Lezyonun daha derininden hücrelerin alınmasına olanak sağlar.
- Yüzeydeki hücreler daha az korunur ve hücresel yaşlanmaya ya da sekonder enfeksiyonlara ilişkin artefaktlar oluşturabilir. (Örn: ülseratif kitleler)
- Bu değişiklikler hücresel atipiyi değerlendirmeyi zorlaştırır.

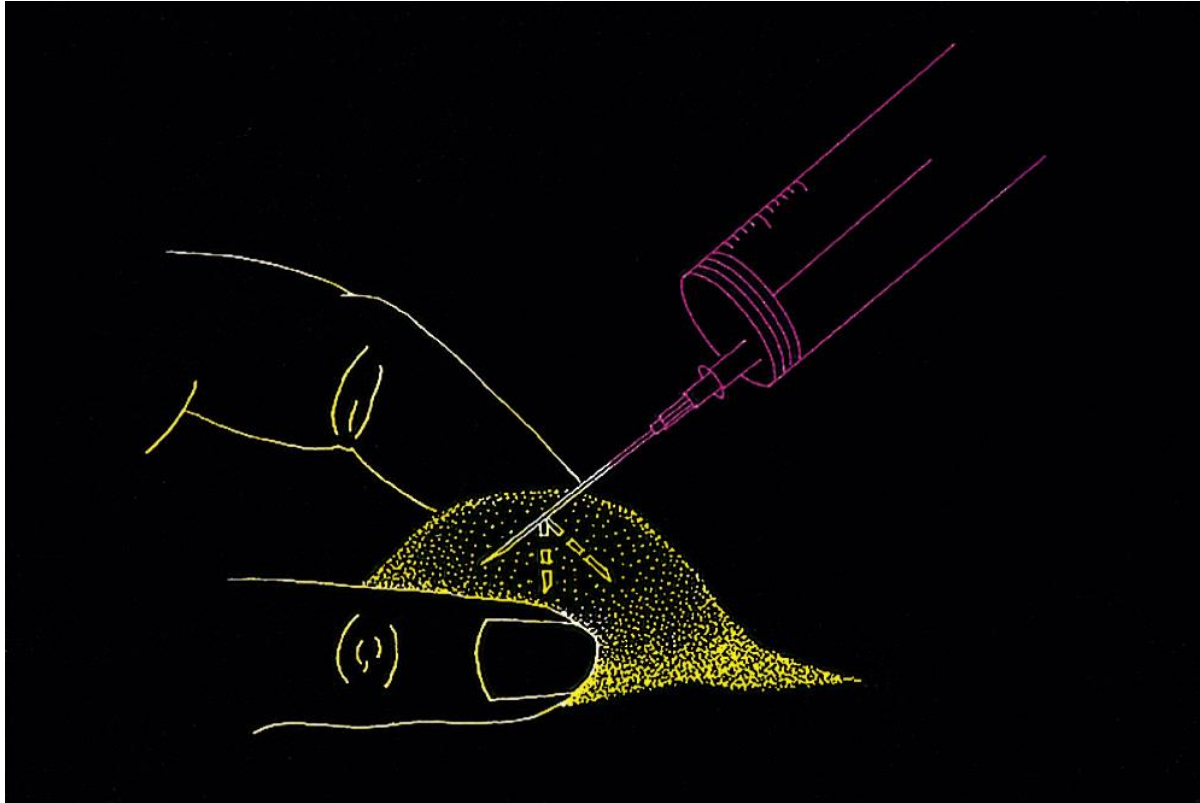

Aspirasyon sitolojisi

Canine And Feline Cytology: A Color Atlas And Interpretation Guide, Third Edition. Rose E. Raskin, Denny J. Meyer. Elsevier, 2016.



Aspirasyon tabancası



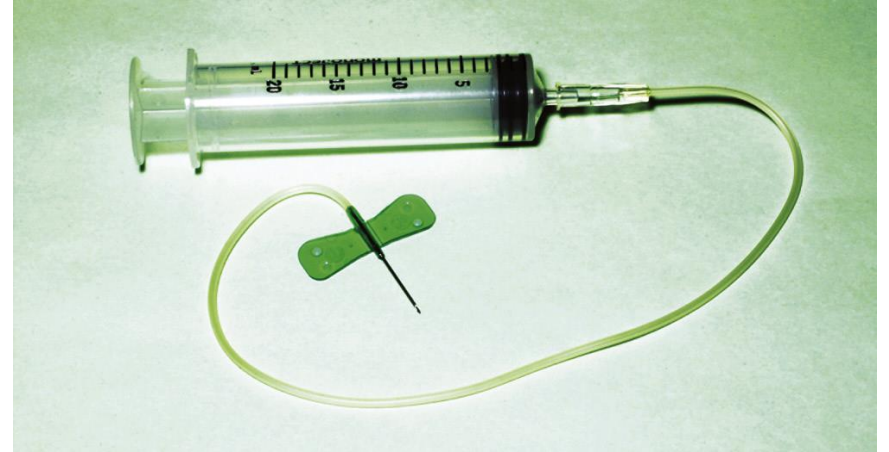

Kelebek iğne

Nonaspirasyon tekniđi

- Klinisyenler tarafından daha fazla tercih edilmektedir.
- Negatif basınç uygulaması yapılmaz.
- Vaskülarizasyonu yüksek dokularda uygulanabilir.
- Küçük çaplı iğneler ve 3-12 ml şırıngalar kullanılabilir.

Nonaspirasyon tekniđi



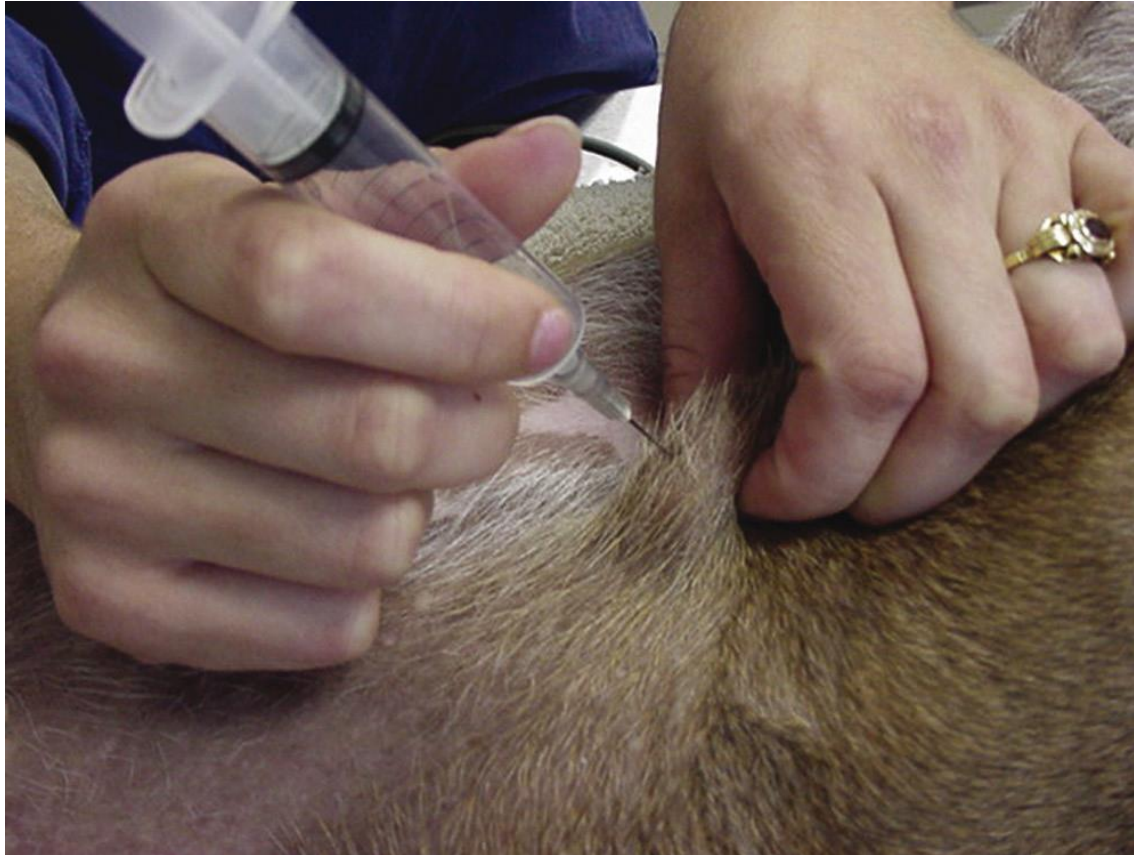

Cowell and Tyler's Diagnostic Cytology and Hematology of the Dog and Cat, fifth edition. Amy Valenciano, Rick Cowell. Mosby, 2019.

Aspirasyon tekniđi

- Negatif basınç uygulanır.
- Büyük kitlelerde daha fazla örnek alınabilmesi için, iğne kitle içerisinde birkaç yöne doğru hareket ettirilir.

Aspirasyon tekniği



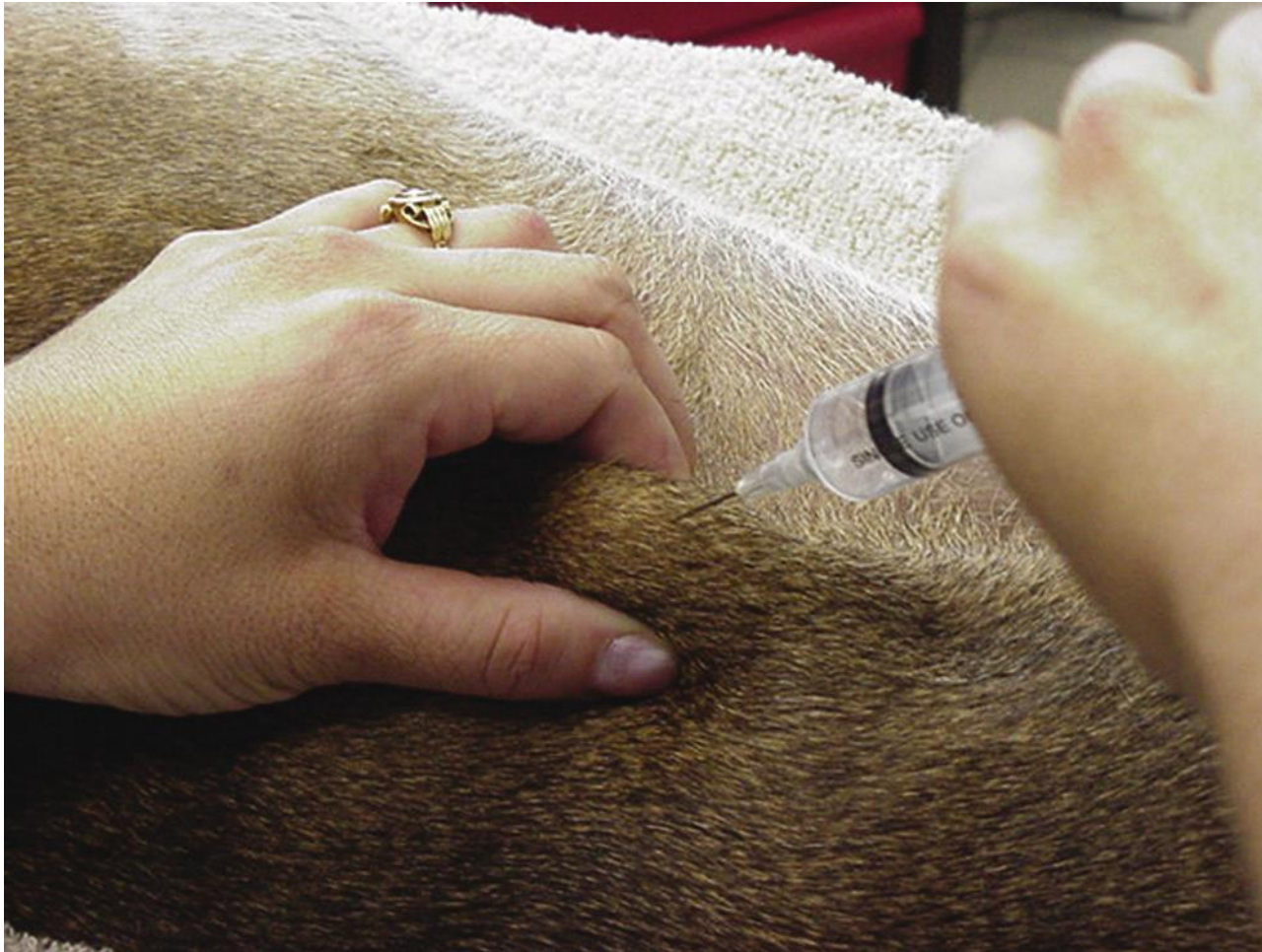

Cowell and Tyler's Diagnostic Cytology and Hematology of the Dog and Cat, fifth edition.
Amy Valenciano, Rick Cowell. Mosby, 2019.

Ultrason yardımı ile ince iğne aspirasyon biyopsisi



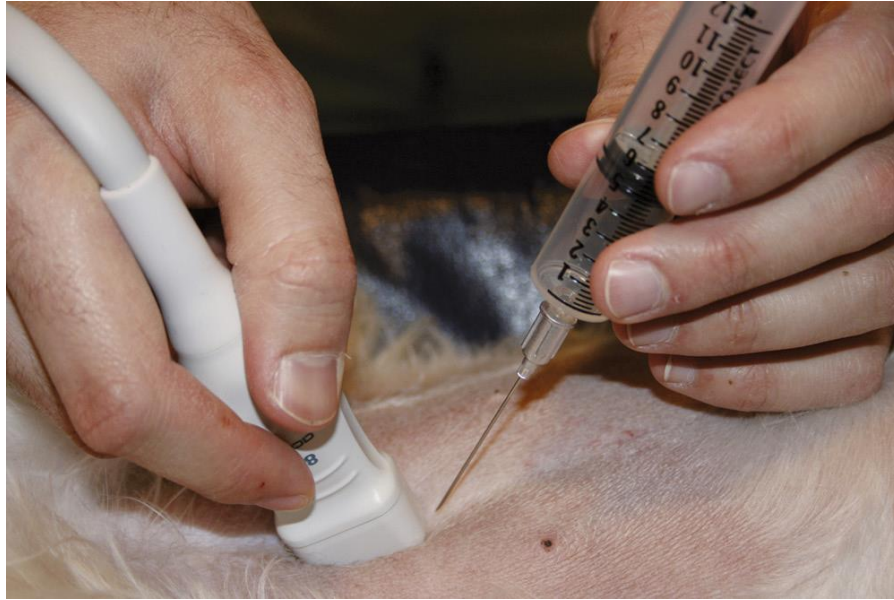

Ultrason yardımı ile ince iğne aspirasyon biyopsisi

