

Balık Hastalıkları Patolojisi

Nekropsi



Nekropsi



Nekropsi



Nekropsi



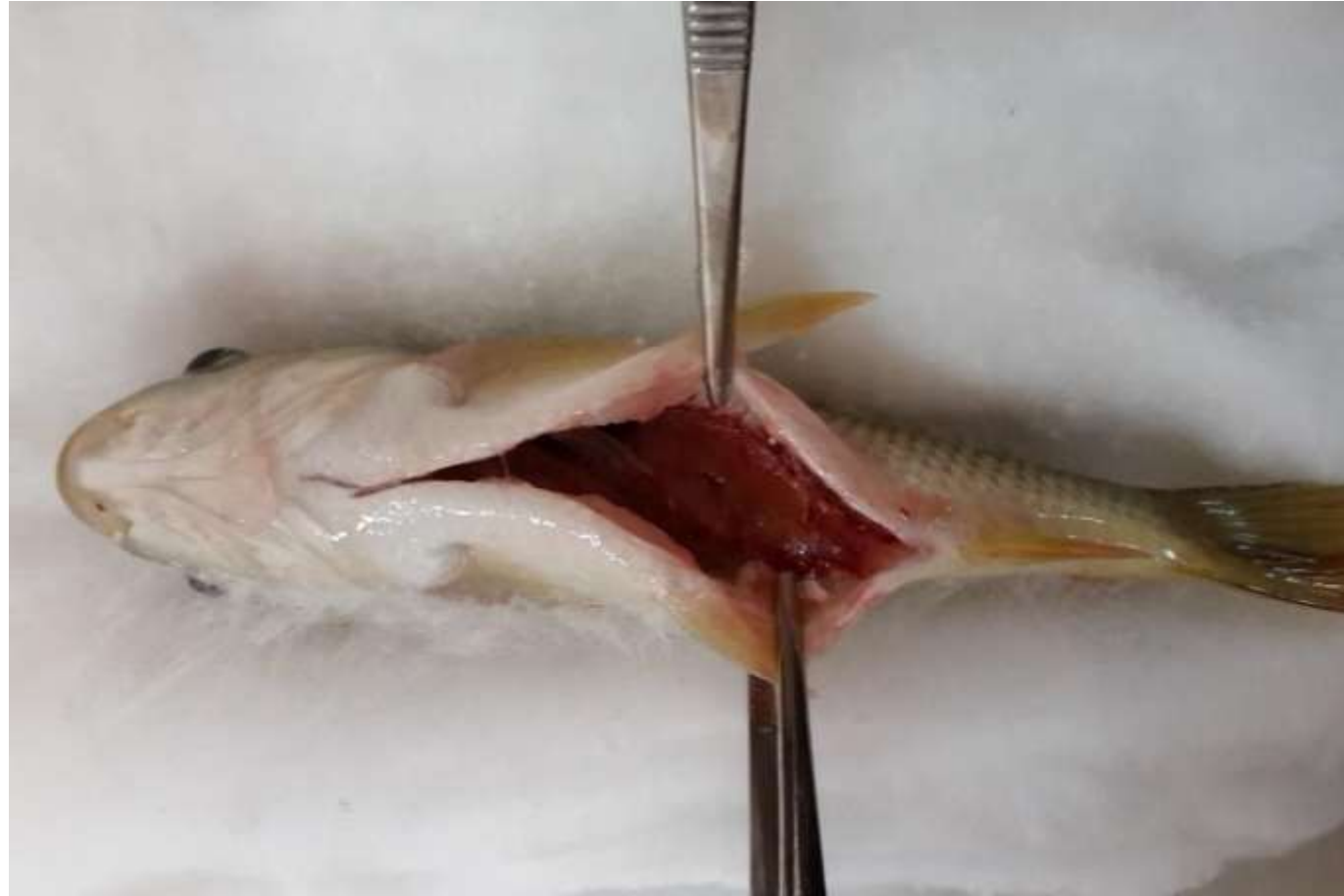

Nekropsi



Nekropsi



Nekropsi



Nekropsi



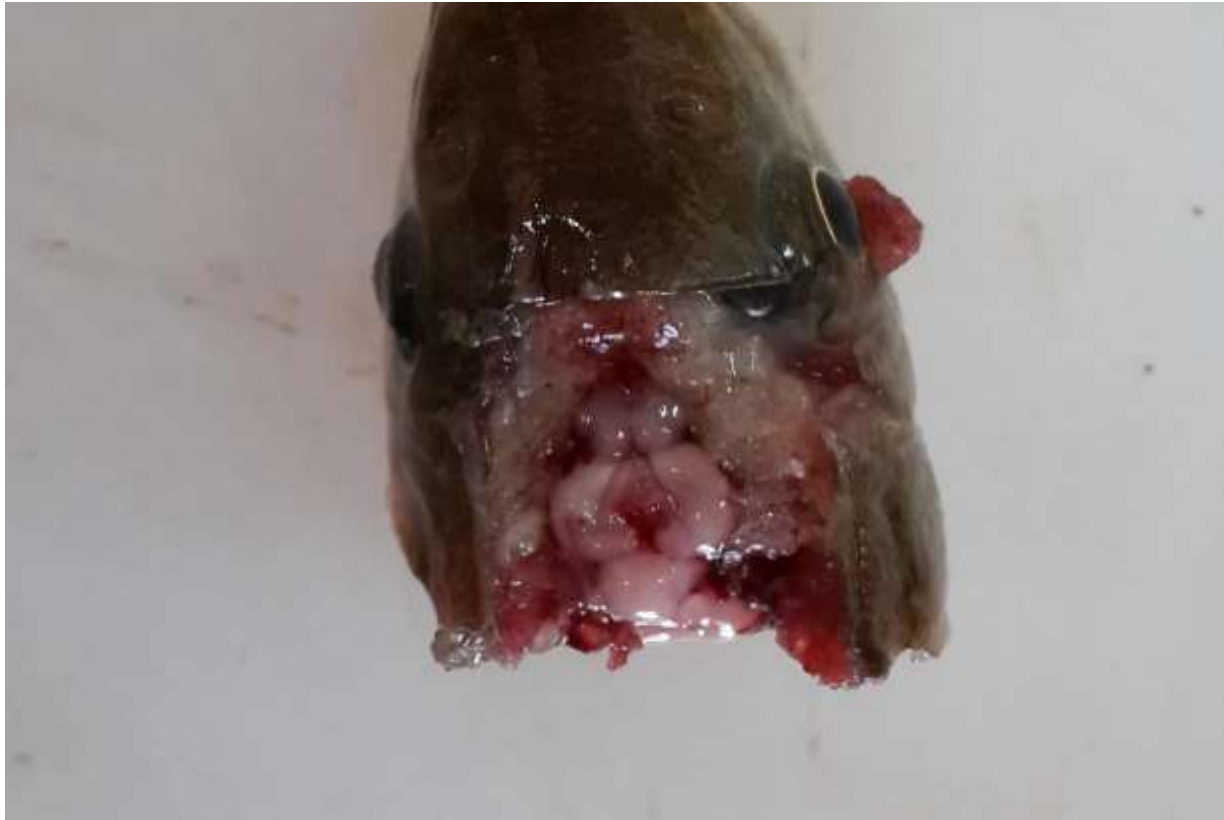

Nekropsi

- Özellikle Dikkat Edilmesi Gereken Bulgular:
- **Karaciğerin rengi** (normalde "sütlü kahve" renginde olmalıdır).
- **Farklı renk değişikliklerinin** gözlemlenmesi.
- Karaciğerin **kızarmış** veya **çok soluk** renkte olup olmadığının değerlendirilmesi.
- **Ülser** varlığı.
- **Kanama** bulguları.
- **Dalağın inflamasyonu** (büyümüş ve belirgin şekilde **koyu kırmızı** renkte olabilir).
- **Böbreklerde soluk renk** varlığı.
- **Böbrek, karaciğer veya dalakta** bulunan beyaz noktalar ya da nodüller.
- **Bağırsaklardaki** saydamlık kaybı ve **inflamasyon** bulguları.
- **Safra kesesinin** sertleşmesi.
- **Periton boşluğunda sıvı birikimi** (sıvının **sarı, kanlı** ya da **akıntı şeklinde berrak** olup olmadığının not edilmesi).



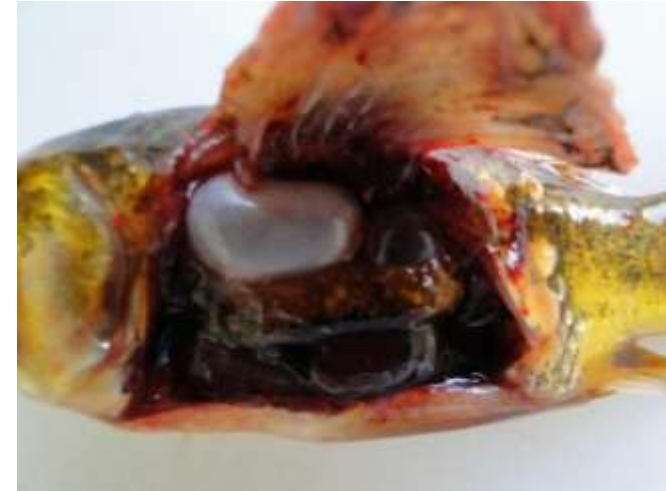

Sindirim Sistemindeki Patolojik Değişiklikler

- 1) Ekskoriasyonlar ve Yaralar
- 2) Dejeneratif değişiklikler
- 3) Ödem

Sindirim Sistemindeki Patolojik Değişiklikler

- 4) Ülser
- 5) Epidermal Hiperplazi
- 6) Tümör/Neoplazi

Solunum Sistemindeki Patolojik Değişiklikler

- 1) Dejeneratif değişiklikler
- 2) Dolaşım anormallikleri

Karaciğerdeki Patolojik Değişiklikler

- 1) Dejenerasyon
- 2) Nekroz
- 3) Yağlı dejenerasyon
- 4) Atrofi

Üriner Sistem ve Böbrekler

- Böbrekler iki kısma ayrılmıştır, anterior bölüm hematopoietik, lenfoid ve endokrin dokudan oluşur. Bunun yanı sıra posterior gövde ise çok sayıda, lenfoid dokuyla çevrili nefronlardan oluşur.

Üriner Sistemdeki Patolojik Değişiklikler

- Glomerüler hipertrofi
- Glomerulus ve Bowman kapsülü arasındaki boşluğun azalması
- Fibröz kapsülün yıkımı
- Tübül epitel hücrelerinde dejenerasyon
- Epitel hücrelerinde nekroz
- Hyalin silindirleri

Üreme Sistemine Ait Patolojik Değişiklikler

- Oositlerde atrezi
- Dejeneratif değişiklikler
- Tümör
- Reproduktif bozukluklar