

Pro Anatomi

Omuz, kol kasları; TH protezler ve EWHO ile
ilişkilendirilmesi
13.hft

Serap Alsancak

Omuz, kol kemik ve kasları

- Deltoid, Bicepsbrachi, Tricepsbrachi, Latissimus dorsi, Pectoral kaslarının gövde ve tendonları ile kemik çıkıntıları doğrudan dirsek üstü farklı seviyelerdeki amputasyon soketlerinin ve omuz dezartikülasyonu ve forequarter amputasyonlarında soket sınırları tamamen geride kalan anatomik yapı ile ilişkilendirilerek planlanır.



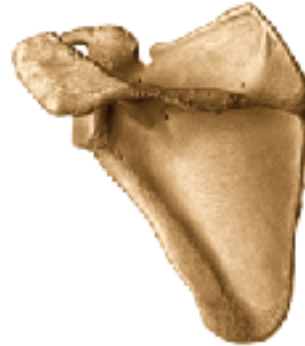

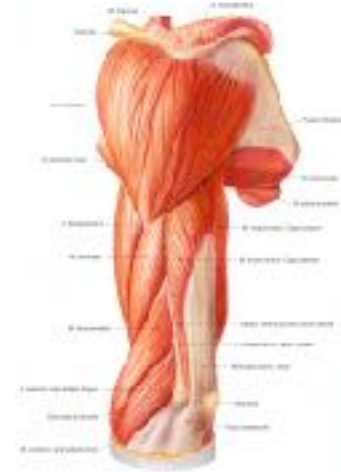

Omuz anatomik yapısının sokete yansıtılması ve Skapular kasların terminal bölgeye etkisi (farklı seviye amputasyonlarında) - Tartışma

