

ANATOMİK TERMINOLOJİ

**Kızılcahamam Meslek Yüksekokulu
Terapi ve Rehabilitasyon Bölümü Fizyoterapi Programı
Tıbbi Terminoloji –Anatomi Dersi**

Öğr. Gör. Şeyda CUMA

ANATOMİ

Anatome
Anatome
Anatome

```
graph TD; A[Anatome] --> B[Ana]; A --> C[tome]; B --- D[-]; D --- C;
```

Ana

İçinden

tome

kesmek

Makroskopik Anatomi

Gross Anatomy

Çıplak gözle doku ve organların incelenmesi

Sistemik - Regional

- Baş boyun
- Üst ekstremité
- Sırt
- Thorax
- Abdomen
- Pelvis perine
- Alt ekstremité

Mikroskopik Anatomi

Histoloji:

- ✓ Hücre ve dokuların mikroskop altında incelenmesi

Anatomik Pozisyon:

İnsan vücudundaki tüm tarifler, geçirilen tüm tasarlanmış düzlem ve eksenler, organ ve oluşumların konumları ve birbirleriyle olan ilişkileri, ekstremiteler veya bir bölümünün hareket şeklinin belirtilmesi, **normal anatomik pozisyonda duran bir kişiye göre tanımlanır.**

Supine Pozisyon

Kollar gövdenin iki yanında, topuklar bitişik, sırt üstü yatar pozisyonudur.

Prone Pozisyon

Topuklar bitişik, üst ekstremiteler başın önünde, eller birbiriyle temas eder, yüzükoyun pozisyonudur.

DÜZLEM VE EKSENLER

Normal anatomik duruştaki bir kişide yapılacak tarif ve ilişki adlandırmalarının herkesce aynı anlamda algılanabilmesi için tasarlanmış düzlem ve eksenler tanımlanmıştır.

EKSENLER:

1. *Axis verticalis-longitudinalis*

Yukarıdan aşağı uzanan,
yere ve transvers
düzleme dik olan
eksendir.

2. Axis transversalis

Sağdan sola ya da soldan
sağa uzanan, yere
paralel ve sagital
düzleme dik olan
eksendir.

3. Axis sagittalis

Önden arkaya, yere
paralel ve frontal
düzleme dik olan
eksendir.



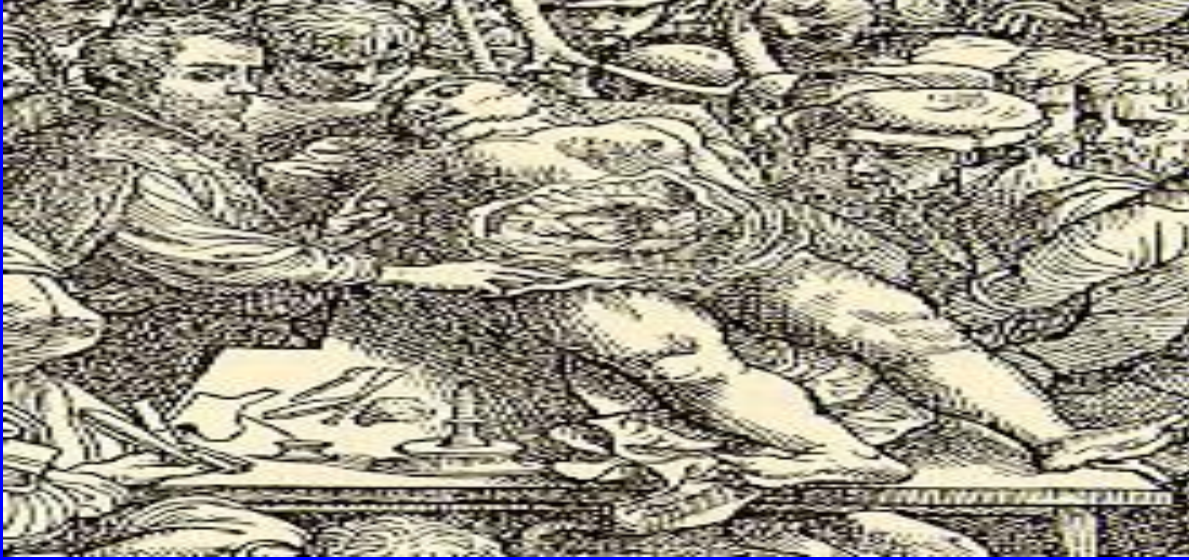

teşekkürler 😊