## Kidney Anatomy

- Hilus
- Korteks
- Medülla
- Renal arter-ven
- Nefron



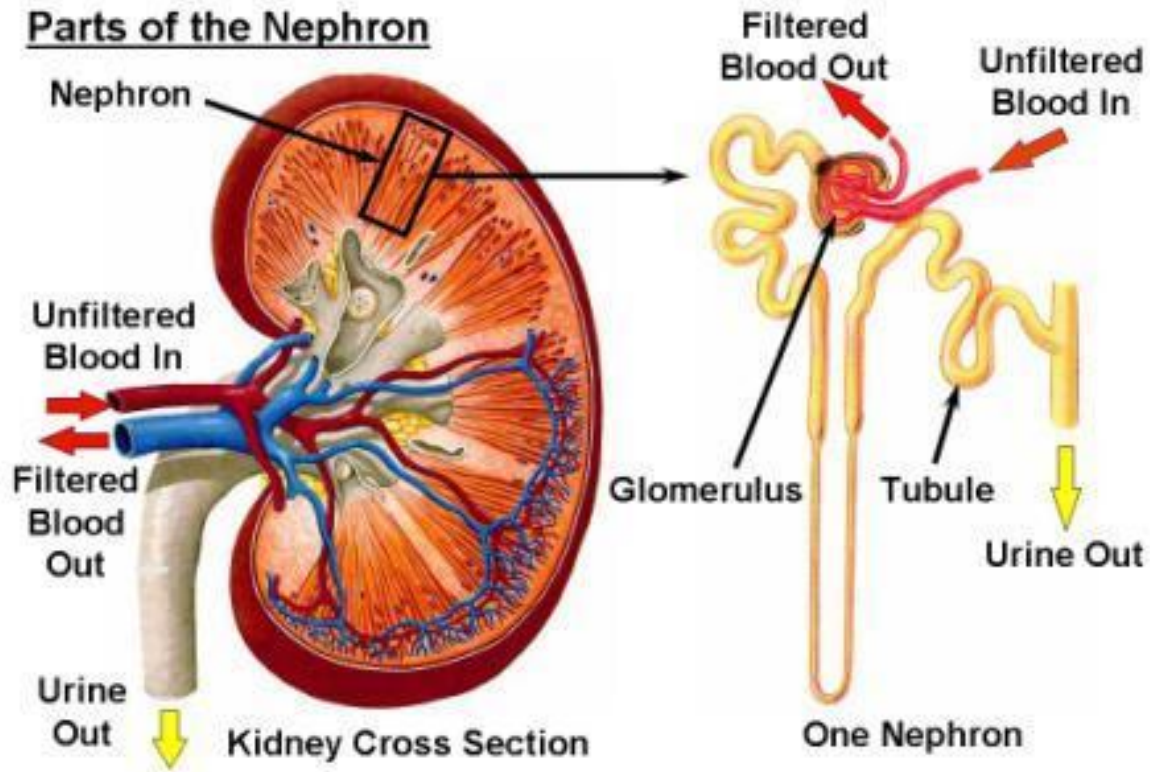

- 1250000 nefron

- Vasküler

- Glomerül

- Affarent arteriol
      - Glomerül kapillerler
      - Efferent arteriol
      - Bowman kapsülü

- Tübüler

- Tübüler

- Proksimal tübülüs
    - Henle kulpu
    - Distal tübülüs
    - Toplayıcı kanallar

